VISIT…

LANZAROTE Caliente.com

Кровь собаки 1.

Общая микроскопическая картиıа крови собаки

1. Сегментоядерный базофил.

2. Палочкопдорный эозинофнл.

3. Сегментоядерный эозинофил.

4 — 7. Специальные гранулоциты (нейтрофилы):

4 — миэлоциты;

5 — юный (с тельцами Дёле);

6 — палочкоядерный

7 — сегментоядерный.

8. Моноцит.

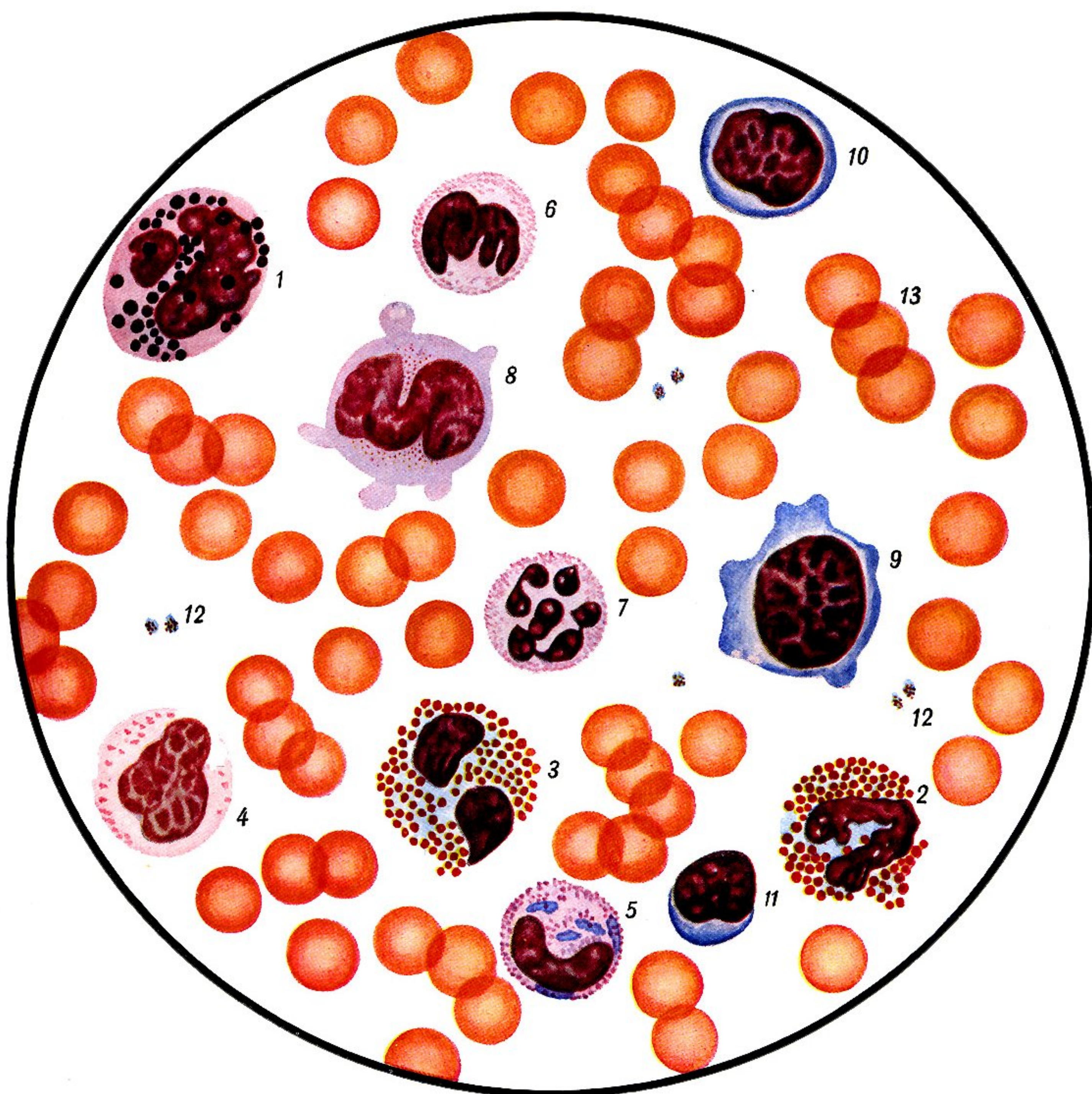
9. Большой лимфоцит.

10. Средний лимфоцит.

11. Малый лимфоцит.

12. Кровяные пластинки.

13. Эритроцит.



Кровь собаки 2.

Гранулоциты крови собаки

1 — 4. Базофилы:

1 — миэлоцит;

2 — палочкоядерный;

3 и 4 — сегментоядерные.

5 — 8. Эозинофилы:

5 — юный;

6 и 7 — палочкоядерные;

8 — сегментоядерный.

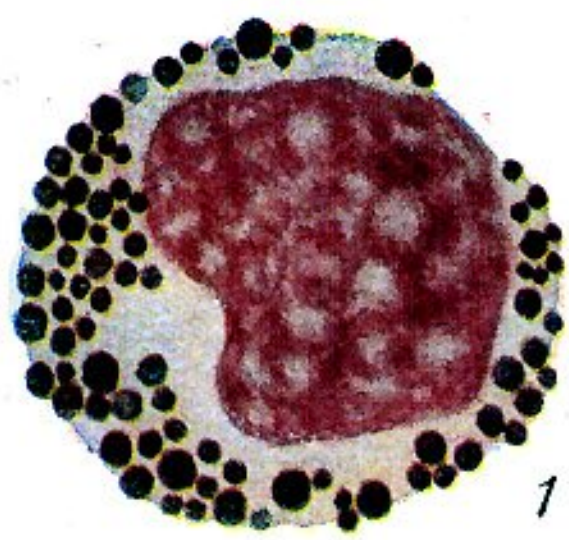
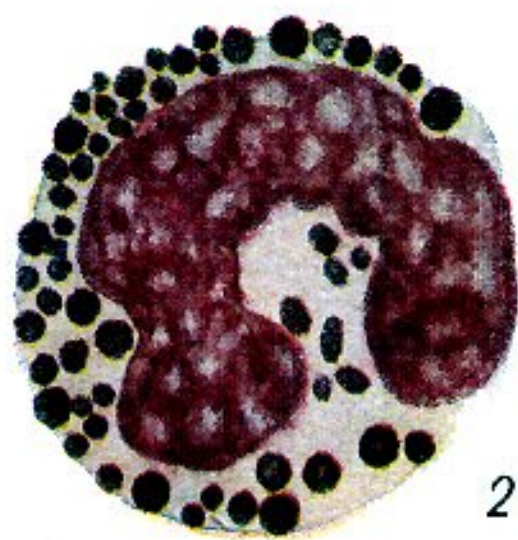
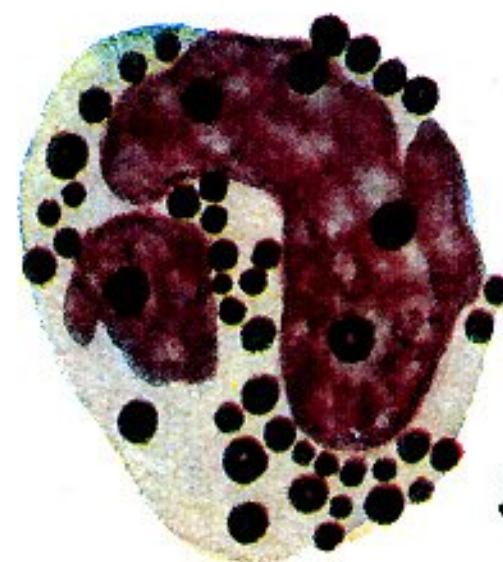
9 — 20. Специальные гранулоциты (нейтрофилы):

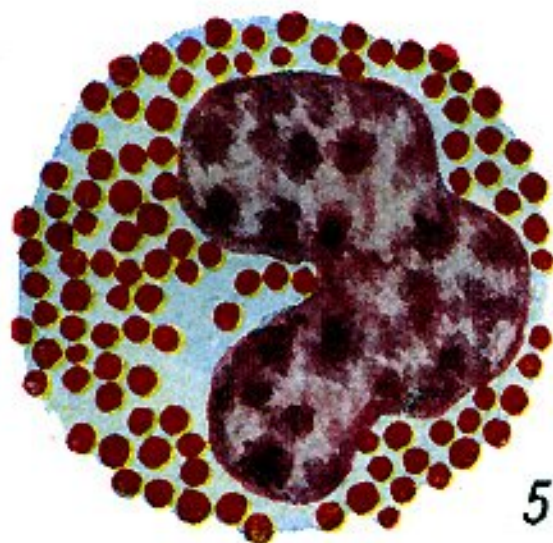
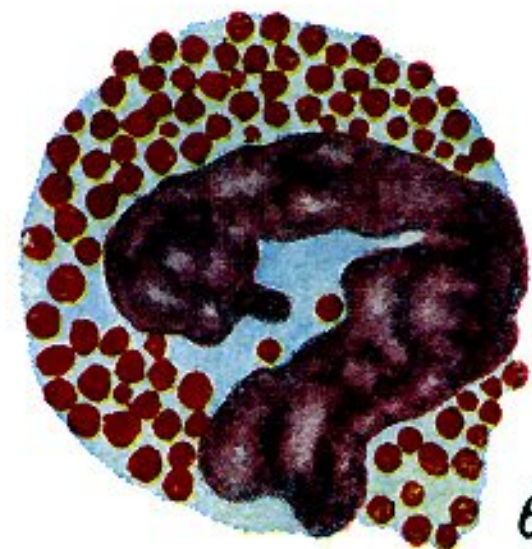
9 — миэлоцит;

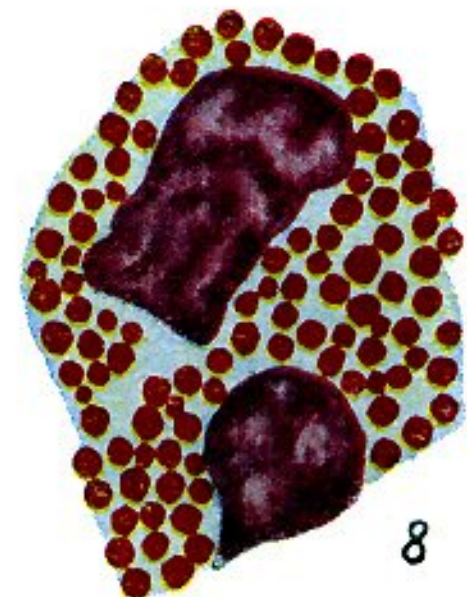
10 — юный;

11, 12 и 13 — палочкоядерные;

14 — 20 — сегментоядерные.


1

2

3

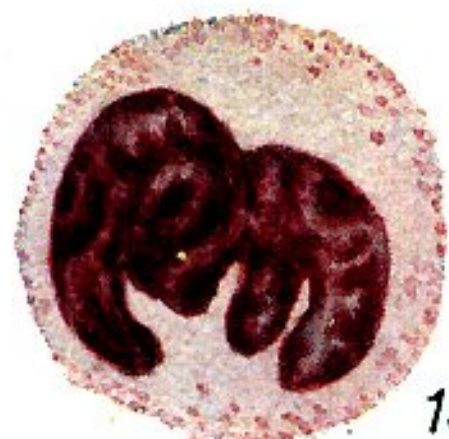
4

5

6

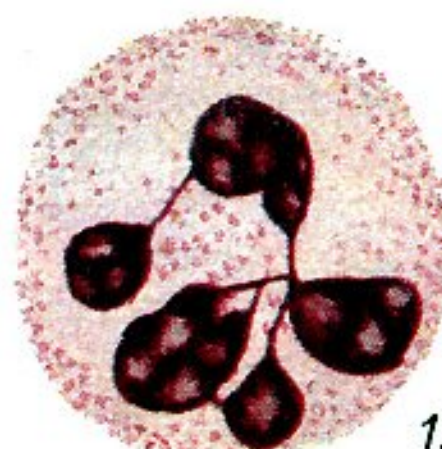
7

8

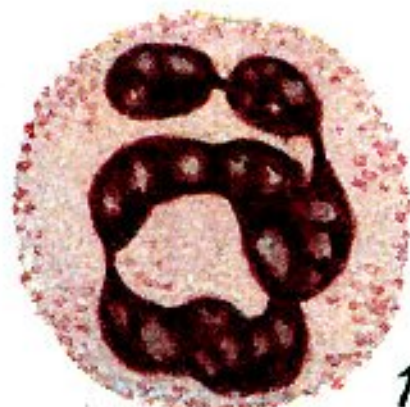
9

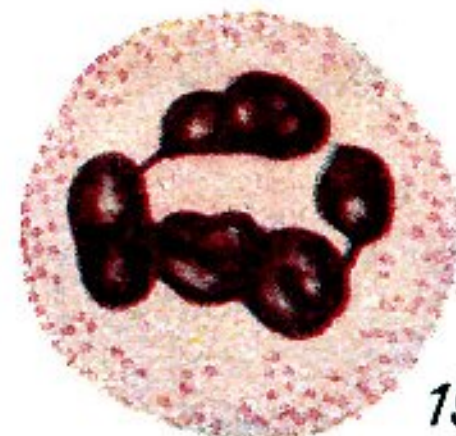
10

11

12

13

14

15

16

17

18

19

20

Кровь собаки 3.

Агранулоциты крови собаки

1 — 4. Моноциты.

5 — 8. Большие лимфоциты.

9 — 12. Средние лимфоциты.

12 — 16. Малые лимфоциты.

